「日常診療でよく出会う 足病変の診かた」〈1版1刷〉をご購入いただきまして誠にありがとうございます。本書に以下の誤りがございましたので、ここに訂正・加筆させていただきますとともに深くお詫び申し上げます。

17頁 図8

[2022/3/23]

(誤)



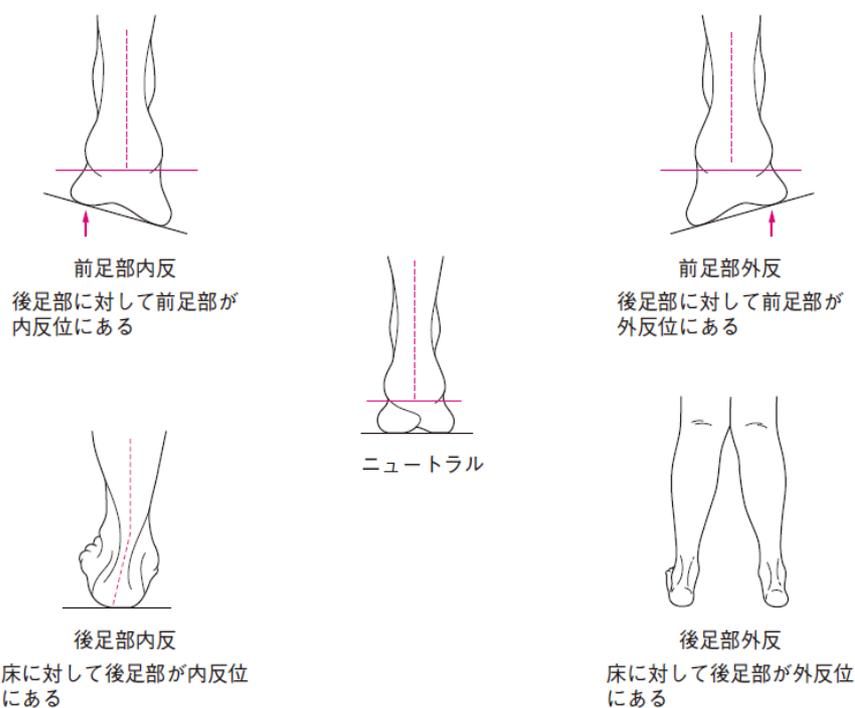

(正)



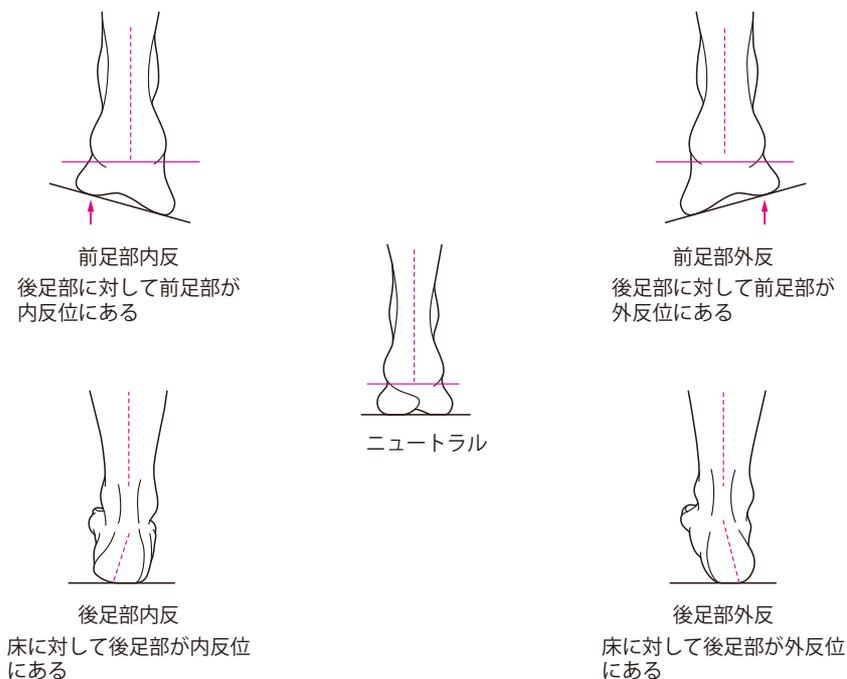

18頁 下から7行め

(誤)繊維製組織によって.....

(正)繊維性組織によって.....

26頁 上から5行め

(誤)伏臥位で同様の観察を行い、.....

(正)腹臥位で同様の観察を行い、.....

63頁 下から4行め

(誤)通常は距骨付着部付近の.....

(正)通常は踵骨付着部付近の.....

68頁 下から3行め

(誤)橈骨体上部と踵骨の.....

(正)距骨体上部と踵骨の.....

122頁 上から8行め

(誤)踵骨隆起内側突起の5mm低度前方を.....

(正)踵骨隆起内側突起の5mm程度前方を.....

228頁 下から4行め

(誤)下肢症状が出現する（姿勢因子）や、.....

(正)下肢症状が改善する（姿勢因子）や、.....