

「TEE試験対策ガイドーJB-POT・心エコー図専門医試験徹底攻略」〈1版1刷〉正誤表
(2023年9月現在)

「TEE試験対策ガイドーJB-POT・心エコー図専門医試験徹底攻略」〈1版1刷〉をご購入いただきまして誠にありがとうございます。本書に以下の誤りがございましたので、ここに訂正・加筆させていただきますとともに深くお詫び申し上げます。

69頁 図3 左下の中部食道長軸像

[2023/2/14]

(誤)



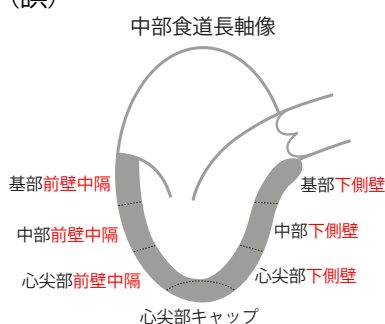

(正)



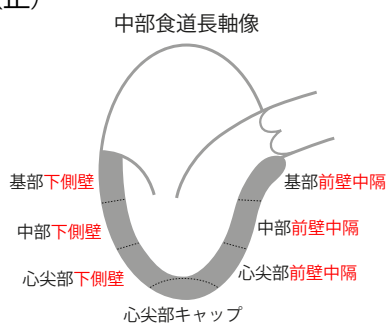

88頁 下から2行め

[2023/1/18]

(誤) 正常は ≤ 70 msec

(正) 正常は70~90msec

88頁 下から7行め

[2023/9/13]

(誤) CWで僧帽弁と左室流出路の間にサンプルボリュームを置き測定する。

(正) CWで僧帽弁と左室流出路の間の血流速度を測定する。

113頁 下から4行め

[2022/10/28]

(誤) (4) 答え b

(正) (4) 答え a,d

「TEE試験対策ガイドーJB-POT・心エコー図専門医試験徹底攻略」〈1版2刷〉正誤表
(2024年8月現在)

「TEE試験対策ガイドーJB-POT・心エコー図専門医試験徹底攻略」〈1版2刷〉をご購入いただきまして誠にありがとうございます。本書に以下の誤りがございましたので、ここに訂正・加筆させていただきますとともに深くお詫び申し上げます。

13頁 最下行の式 [2024/8/29]

(誤) (1つの画像を作るのに要する時間) = $\frac{2d \times n}{1540 \times 10^2} \times n$

(正) (1つの画像を作るのに要する時間) = $\frac{2d}{1540 \times 10^2} \times n$

88頁 下から3行め [2024/8/29]

(誤) ……IVRTである(図7)

(正) ……IVRTである(図8)

97頁 図16 右上の写真中の数字 [2024/8/29]

(誤) 363ms

(正) 515ms

98頁 (2)解説文の下から4~5行め [2024/8/29]

(誤) ……TE 494ms Te' 363ms IVRT 52msであることからIVRT/TE-e'=2.5であり……

(正) ……TE 515ms Te' 494ms IVRT 52msであることからIVRT/TE-e'=52/515-494=2.5であり……

120頁 下から2行め [2024/8/29]

(誤) 弁化組織

(正) 弁下組織

137頁 下から2行め [2024/8/29]

(誤) 3L/mon

(正) 3L/min

(誤)



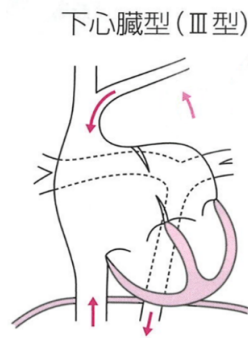

(正)



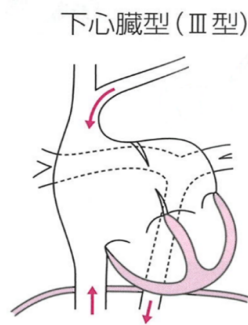

(誤) 膜性部周~~血~~型

(正) 膜性部周~~血~~~~辺~~型

(誤)



(正)



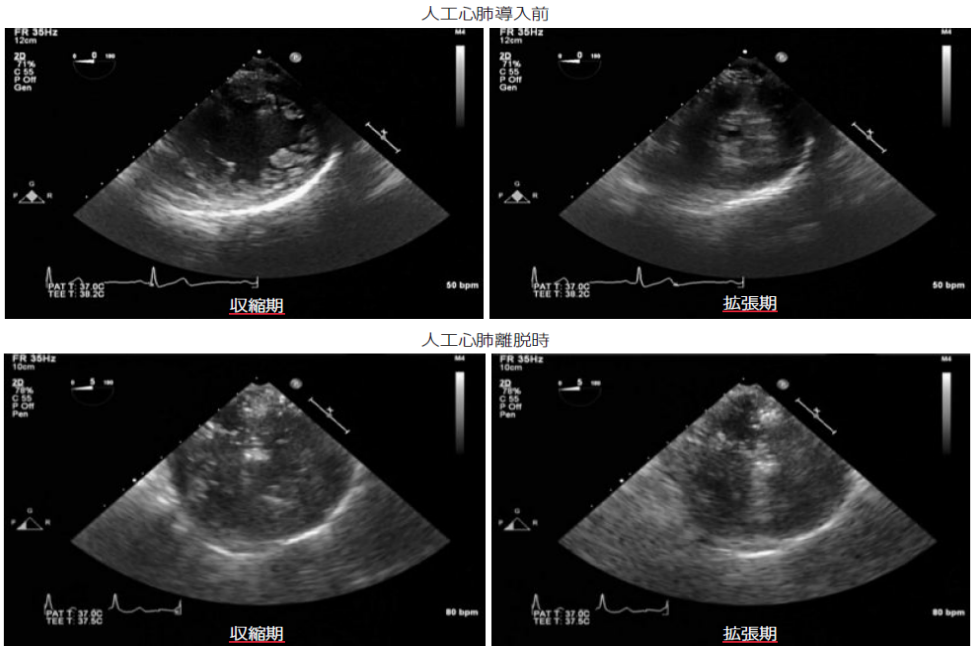

図 8

(正)

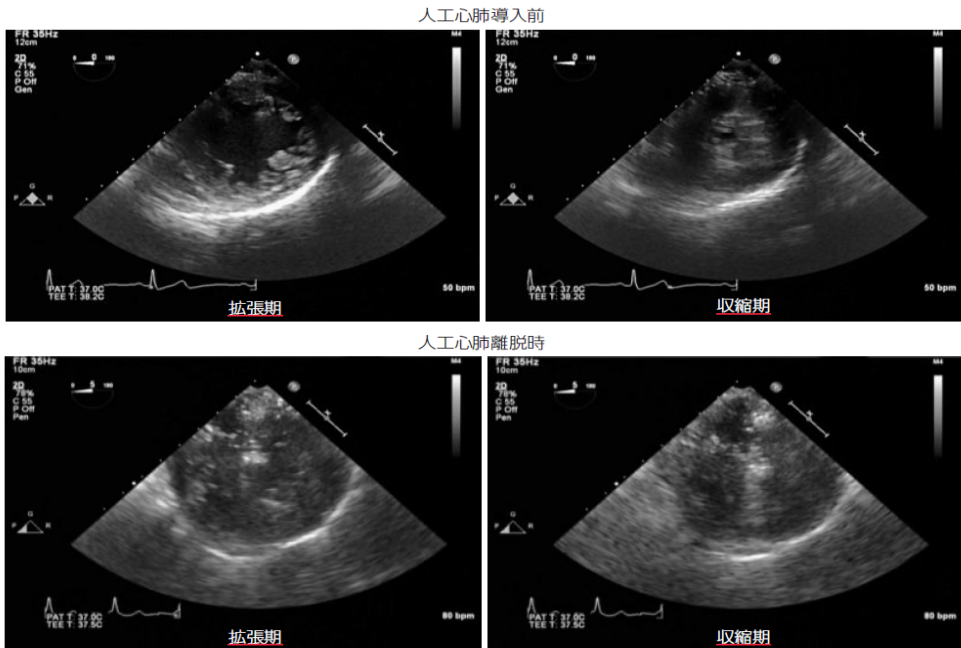

図 8